Fotos de Heridas por Accidente

(Ojo l@s sensibles)

Accidente



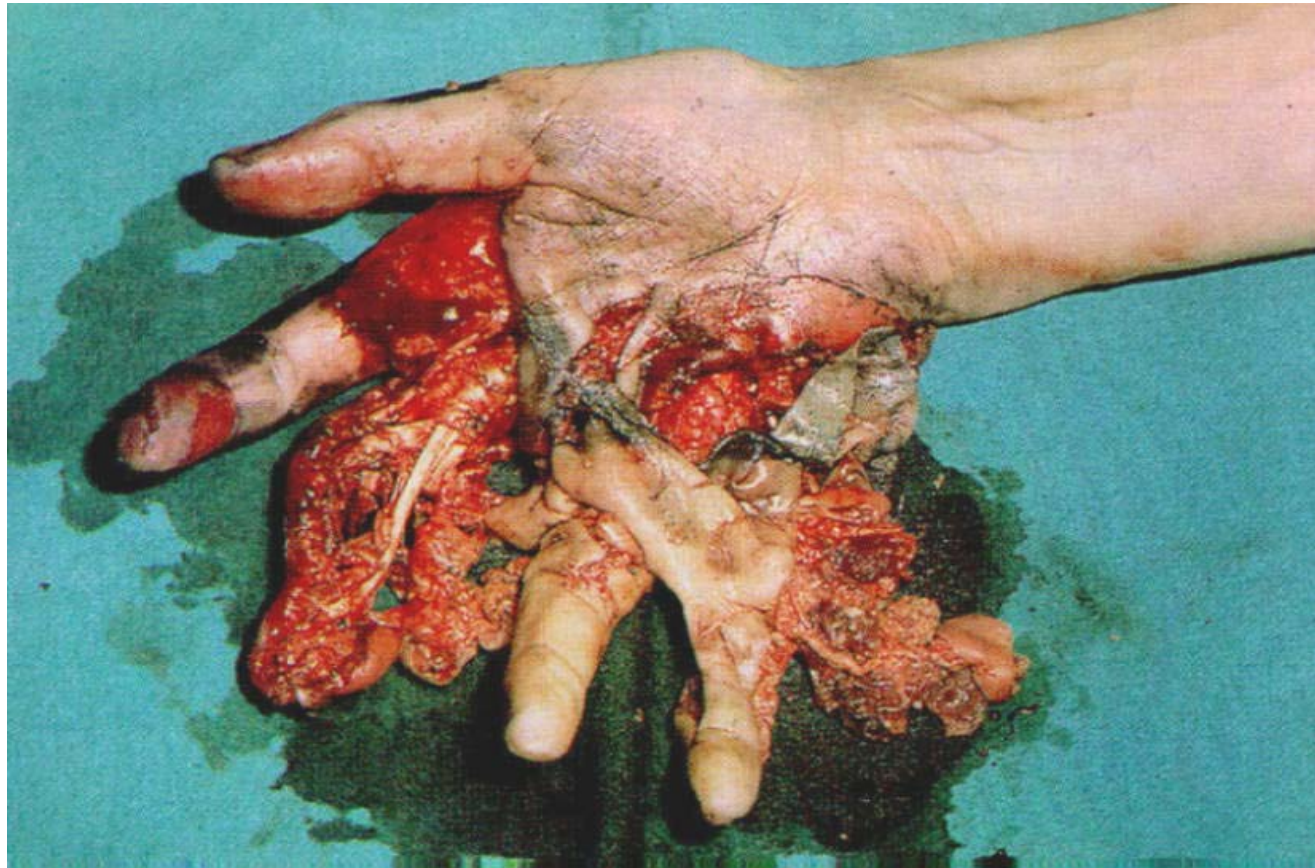

Accidente 2



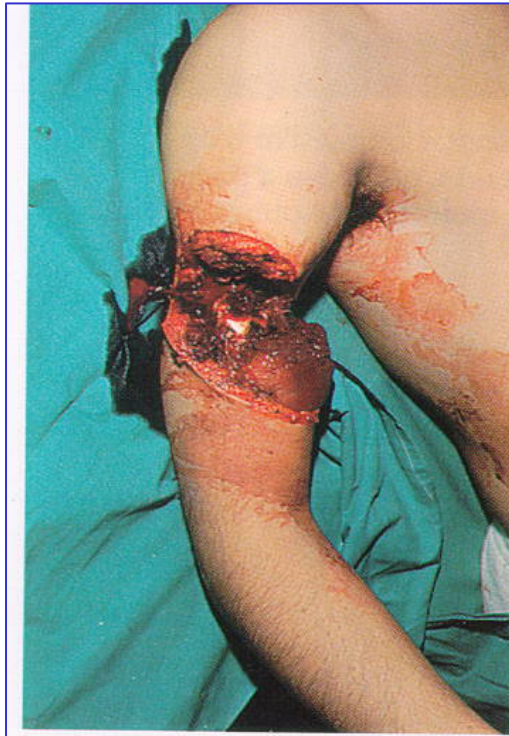

Fig. 89. Fractura abierta de tipo III C. Sección de la arteria humeral y de los nervios radial y mediano.

Accidente 3



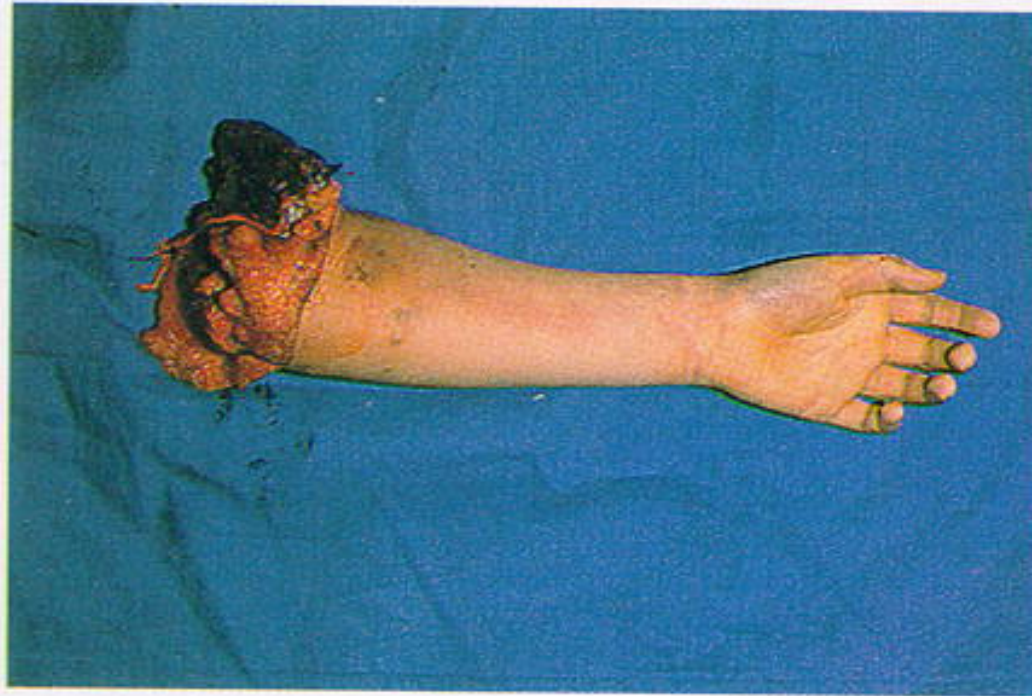

Fig. 93. Amputación traumática del brazo por sierra-guillotina.

Accidente 4

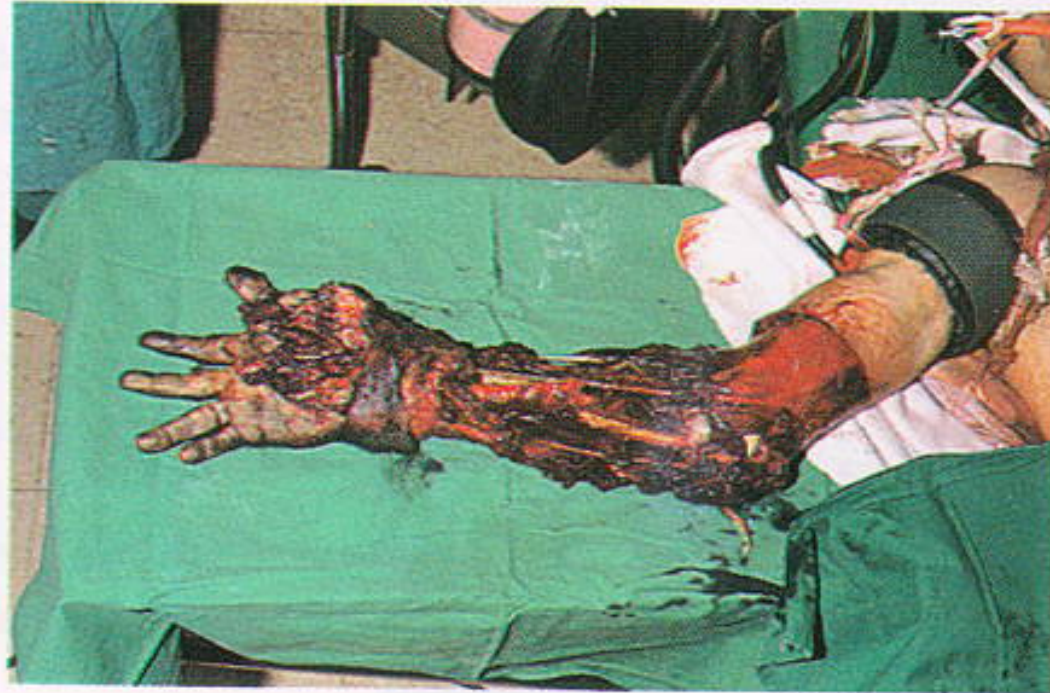

Fig. 90. Aplastamiento de la extremidad superior entre dos planchas calientes.

Accidente 5



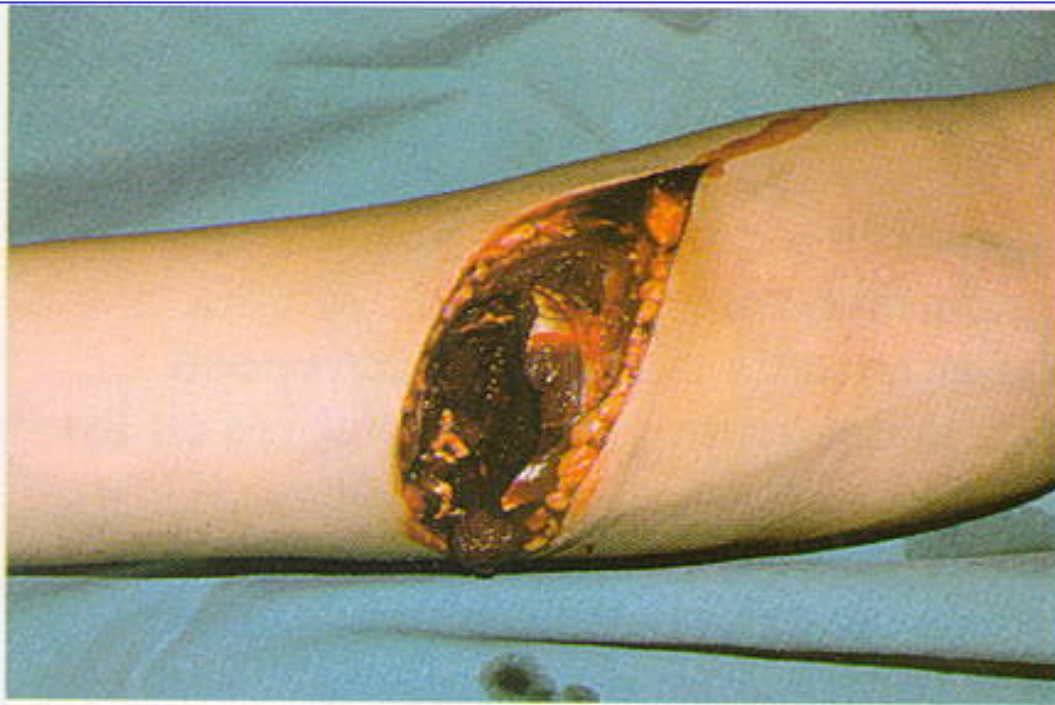

Fig. 22. Herida con afectación de tendones y del nervio mediano en el antebrazo.